



IMÁGENES EN PEDIATRÍA

Nevo sebáceo de Jadassohn

Nevus sebaceous of Jadassohn

R. Moreno Alonso de Celada*, U. Floristán Muruzábal y R. de Lucas Laguna

Servicio de Dermatología, Hospital Universitario La Paz, Madrid, España

Recibido el 19 de noviembre de 2008; aceptado el 23 de noviembre de 2008

Disponible en Internet el 5 de marzo de 2009

El nevo sebáceo de Jadassohn (NSJ) es una lesión hamartomatosa congénita propia del cuero cabelludo y de la cara. Está presente en el 0,3% de los neonatos, aunque puede pasar desapercibida hasta que los cambios hormonales de la pubertad la hacen crecer en extensión y grosor. La apariencia macroscópica típica es la de una placa alopecíca anaranjada de entre 1 y 10 cm de diámetro, de configuración ovalada o lineal y superficie lisa o levemente verrucosa, que sigue las líneas de Blaschko.

En la infancia, la histología del NSJ puede resultar poco expresiva y sólo evidenciar una hipertrofia sebácea. A partir de la pubertad, en la dermis se observan hiperplasia de las glándulas sebáceas, algunos folículos pilosos rudimentarios y, en la dermis profunda, glándulas apocrinas ectópicas dilatadas. La epidermis es hiperplásica con hiperqueratosis, acantosis y papilomatosis (fig. 1).

Es preciso hacer diagnóstico diferencial con el nevo epidérmico y la aplasia cutis. El nevo epidérmico tiene una epidermis hipertrófica e hiperqueratósica en común con el nevo sebáceo, pero los anejos dérmicos son normales. En cambio, la aplasia cutis muestra una epidermis atrófica y bandas colágenas horizontales típicas en la dermis.

Durante la edad adulta pueden desarrollarse distintas neoplasias sobre un nevo sebáceo, en su mayoría benignas: el tricoblastoma o el siringocistoadenoma papilífero son muy



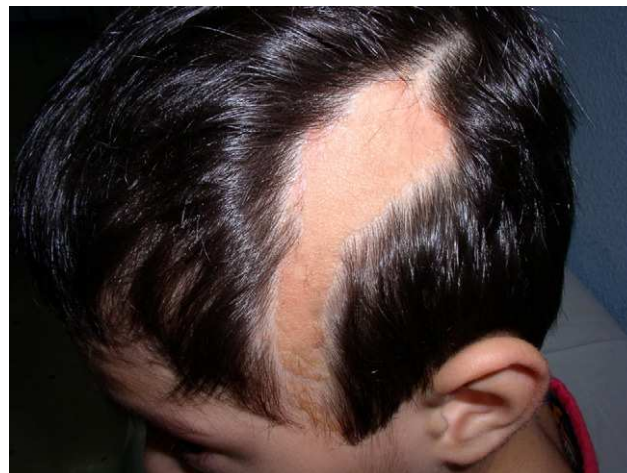

Figura 1

frecuentes. La incidencia de neoplasias malignas es menor del 5%. Por eso se recomienda la exéresis quirúrgica del nevo, que en lo posible debe diferirse hasta después de la pubertad.

*Autor para correspondencia.

Correo electrónico: rmorenoac.hulp@salud.madrid.org
(R. Moreno Alonso de Celada).